



#### CASO 2

#### Resumo da história clínica:

Masculino, 32 anos, usuário de crack há 2 anos\*. Deu entrada no PS há 2 dias com história de tosse produtiva, dispnéia e emagrecimento não quantificado.

Iniciado antibioticoterapia – Levofloxacino

Toracocentese – 5ml aspecto purulento

Evoluiu com rebaixamento do nível de consciência e assistolia.

\*Informação obtida com a família após a realização da autópsia.

#### Exame macroscópico:

#### Generalidades

Adulto do sexo masculino, emagrecido, com orifício no 5 EICE e tatuagem no MSE. Cavidade oral com saída de secreção purulenta. Genitais externos edemaciados moderadamente.







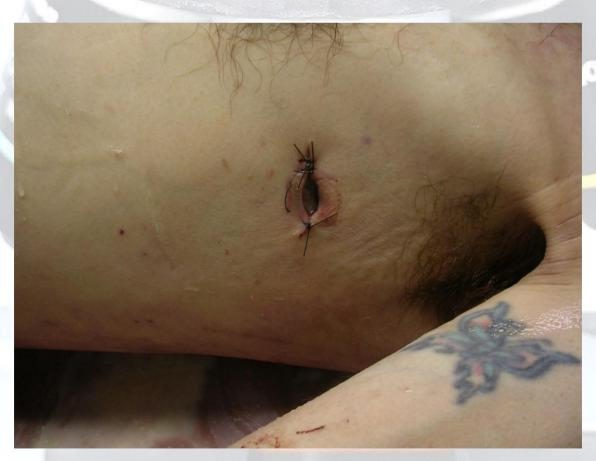

Encéfalo - 1550 gramas

Opacificação leve de leptomeninge. Giros achatados e sulcos apagados. Os cortes mostram substância cinzenta mais escura que o usual.



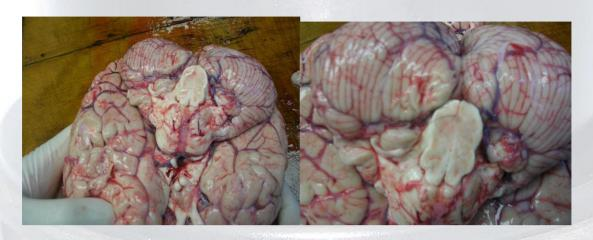

#### Cavidade torácica

Cavidades pleurais com 200 ml líquido seroso de aspecto purulento a esquerda, com aderência pleural.

#### **Pulmões**

1730 gramas (direito) e 2180 gramas (esquerdo)

(E)=superfície recoberta com material amarelado, fibrinopurulento, com paquipleuris. Aos cortes é firme com áreas condensadas em meio a áreas vinhosas. (D)=semelhante ao E com menor intensidade. Ambos com saída de secreção espumosa. Linfonodos aumentados e enegrecidos.

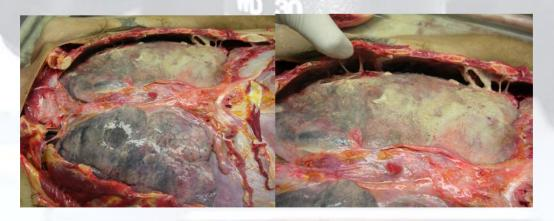

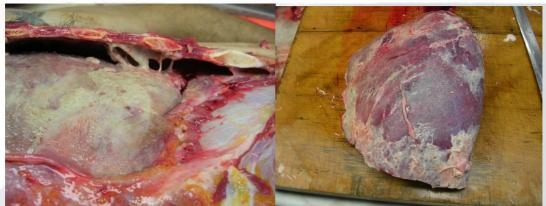

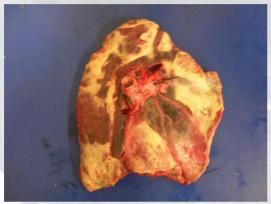

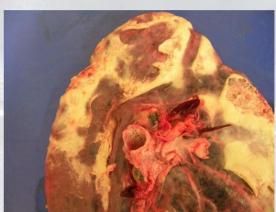

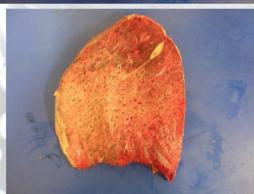

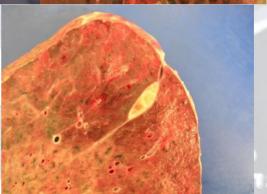

#### Coração (400g)

À abertura da cavidade pericárdica, presença de material amarelado, aspecto rugoso e aderido ao epicárdico. Cavidades moderadamente aumentadas.

T=10, P=9, M=12, Ao=7

VD com 0,5 cm de espessura.

VE com 1,7 cm de espessura.

Valvas cardíacas lisas e brilhantes sem vegetações. (imagens não disponíveis)

ND 30







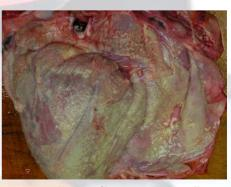

Cavidade abdominal

Fígado (3740 g) (26x23x8cm). Liso e bordas bem demarcadas. Cortes com superfície amarelada.

Baço com 370 gramas.

Aorta abdominal: Leve ateromasia

Pâncreas: Friável, coloração acastanhada, sem alterações macroscópicas.

Rins direito (230 gramas) e esquerdo (270 gramas). Leve ateromasia, sem outras particularidades.





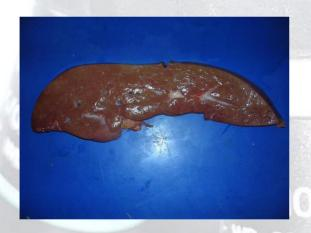

Fígado

Baço

ATENÇÃO: PREENCHA O ATESTADO CONSIDERANDO APENAS OS ACHADOS MACROSCÓPICOS DA AUTÓPSIA.

- ATESTADO DE ÓBITO:
- I)
- A)
- B)
- C)

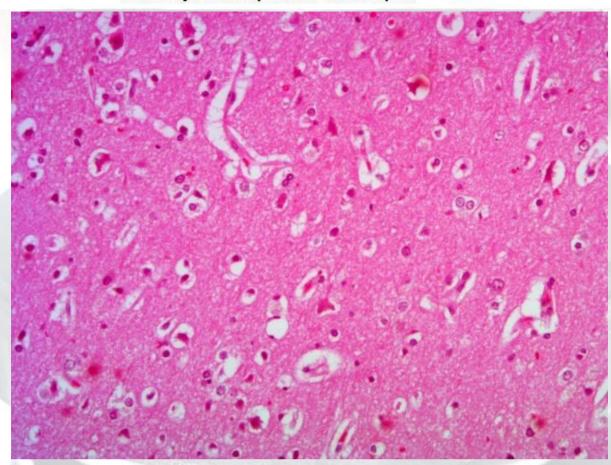

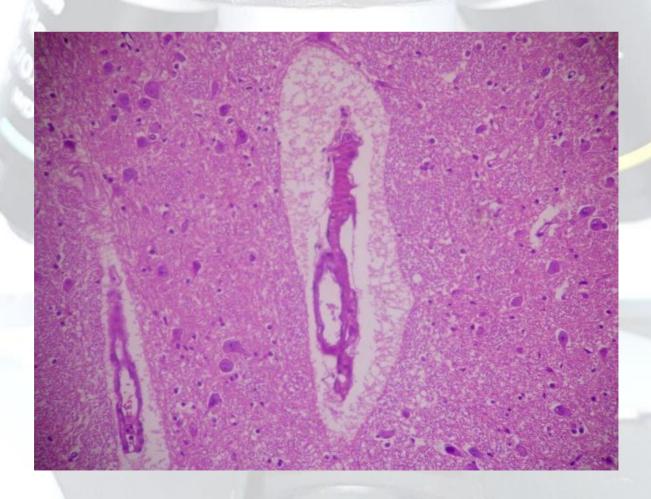

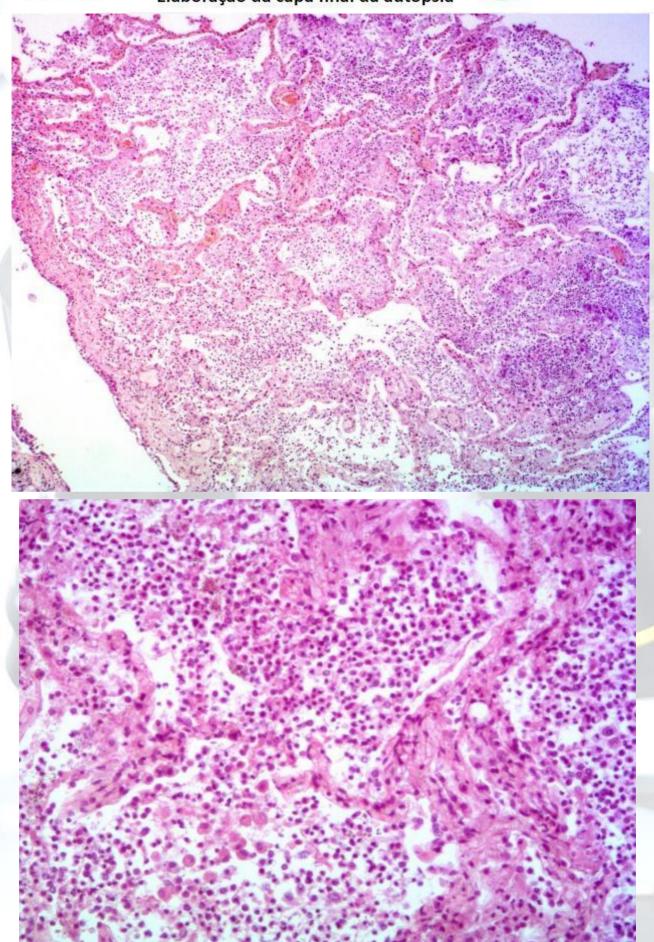

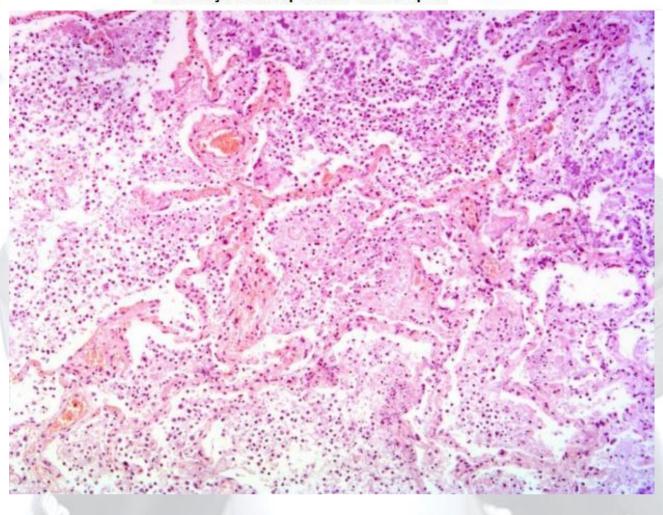

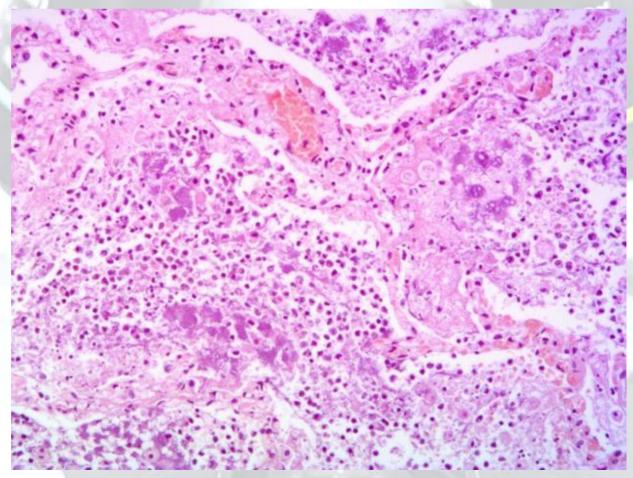

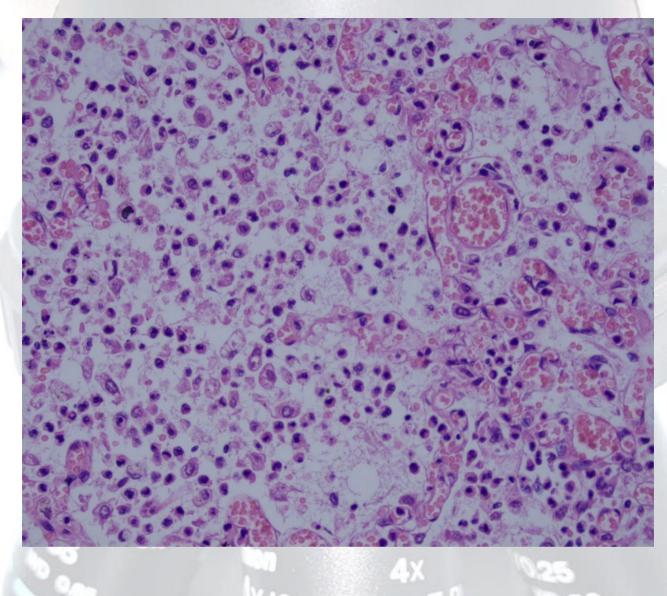

X/0.10 4X WD 30





