

Sociedade Brasileira de Patologia

CASO DO MÊS

Jorge Alberto Thomé
Faculdade de Medicina de Rio Preto

Dados clínicos

- 30 a, fem, tumefação palpável no QSL da mama esquerda, com sinais flogísticos.
- Cultura bacteriana negativa em secreção obtida por punção.



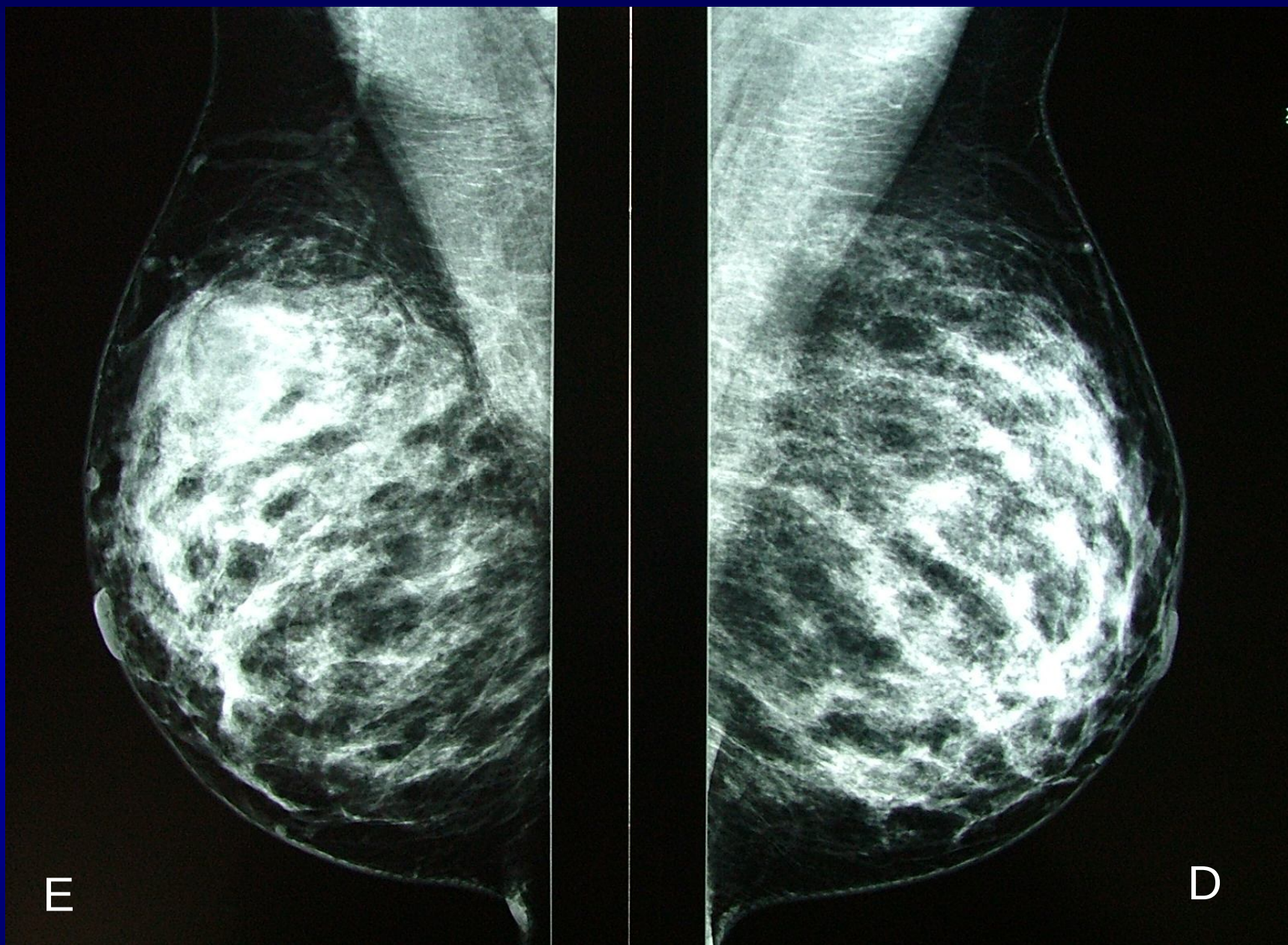

Mamografia: Assimetria focal no QSL esq. Mamas densas heterogêneas.



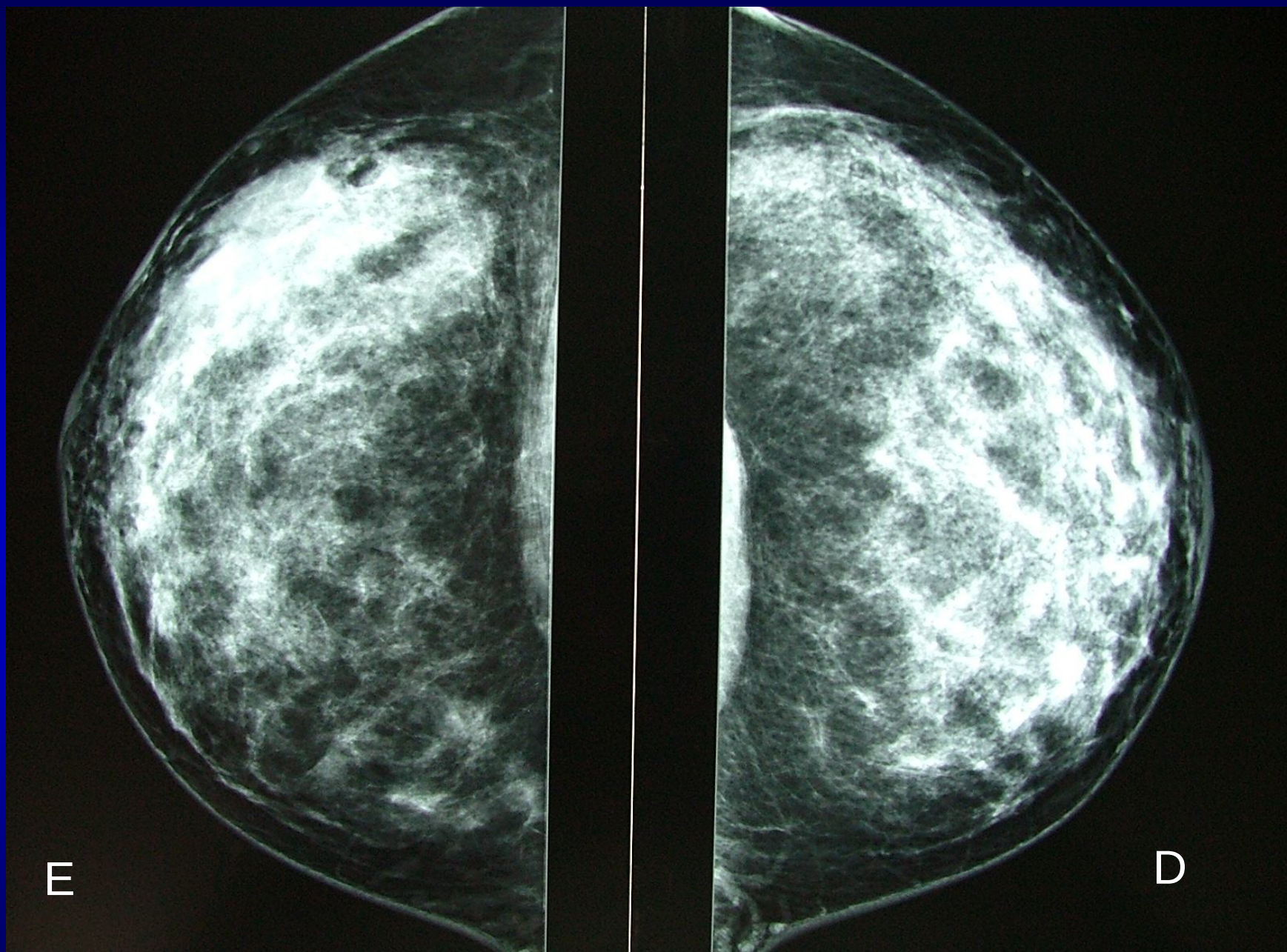

Mamografia: Assimetria focal no QSL esq. Mamas densas, heterogêneas.

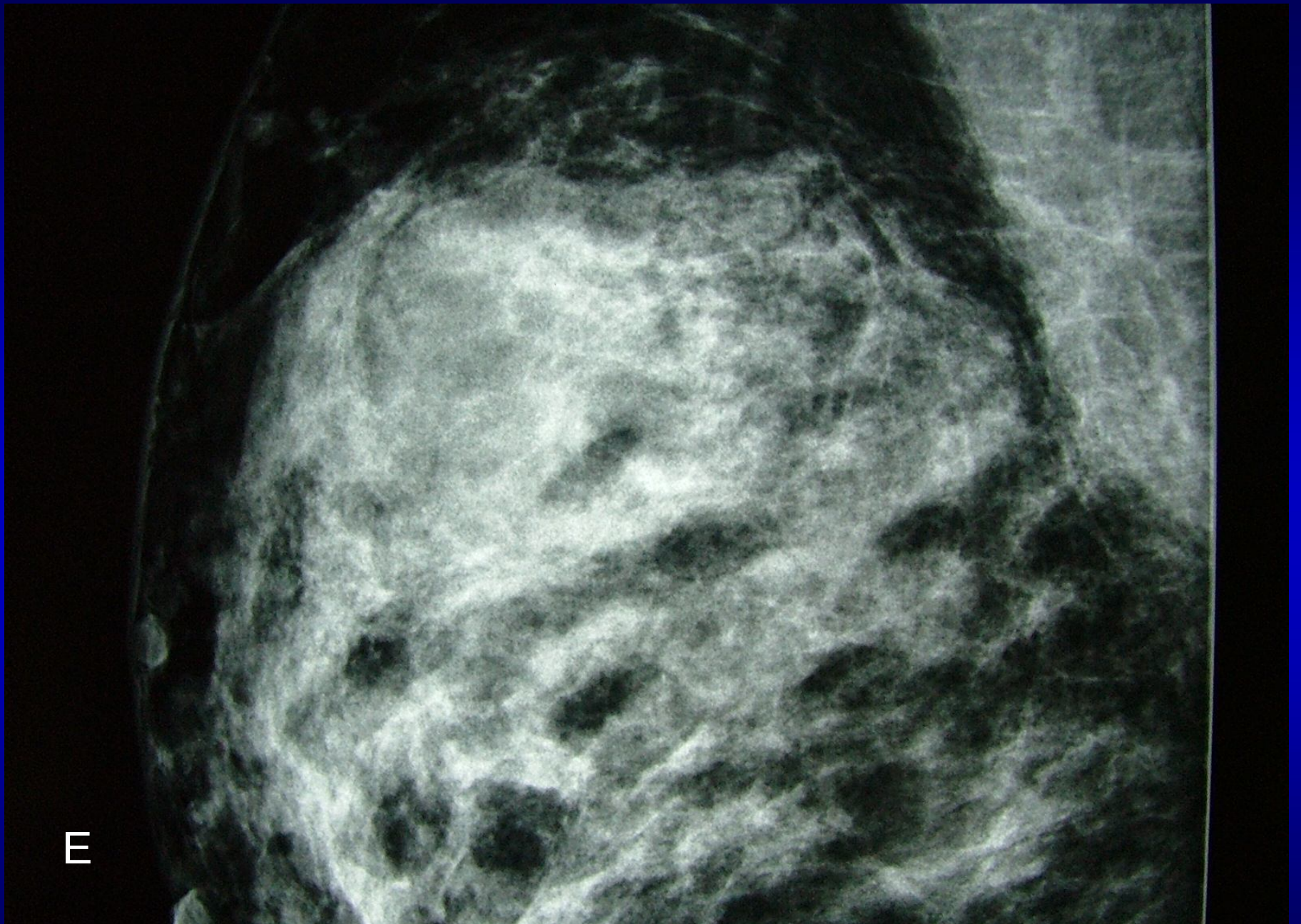

Mamografia: Assimetria focal no QSL esq. Sugestivo de abscesso.

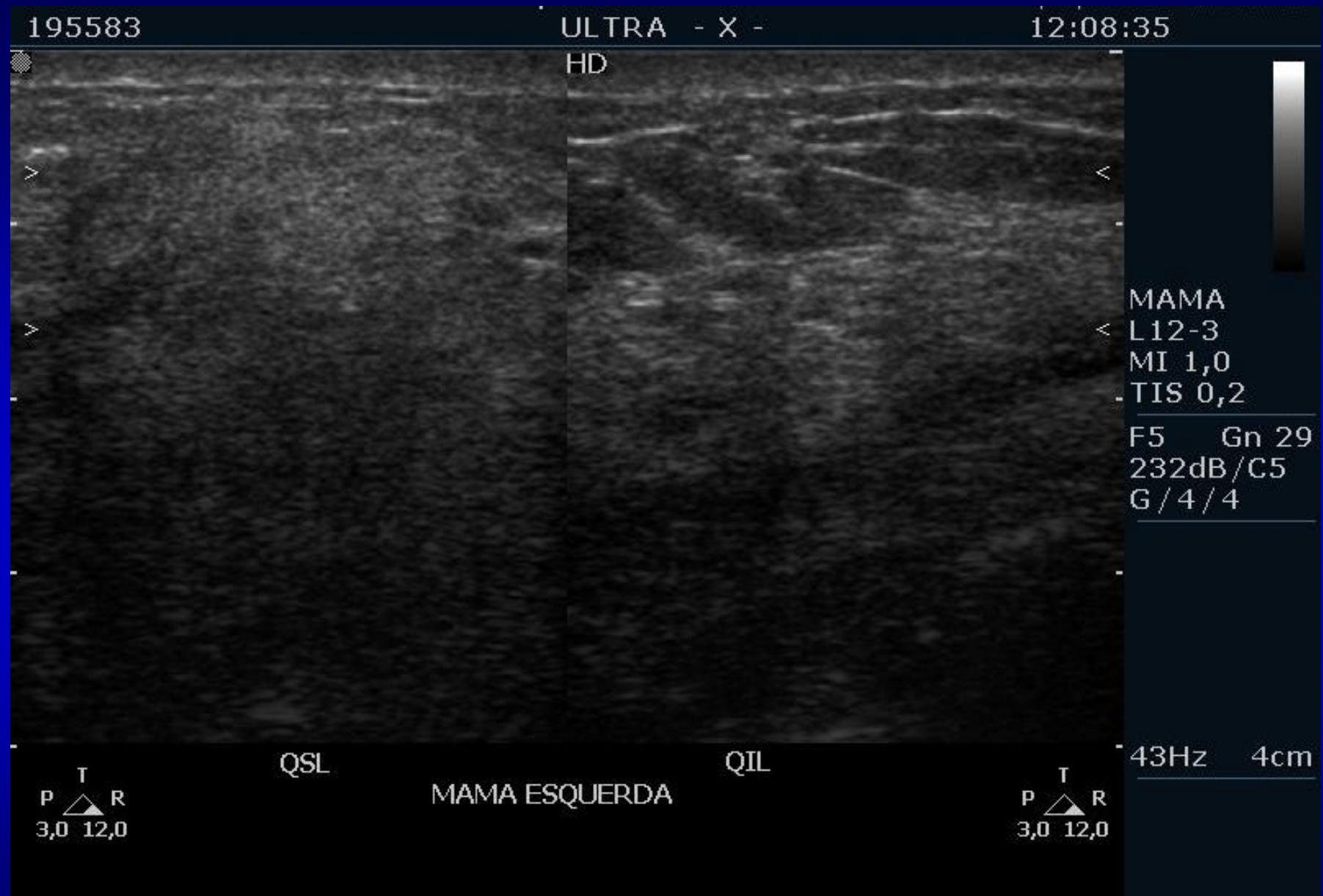

US: Hiperecogenicidade difusa do parênquima no QSL Esq, em correspondência a nódulo palpável. BI-RADS 0.

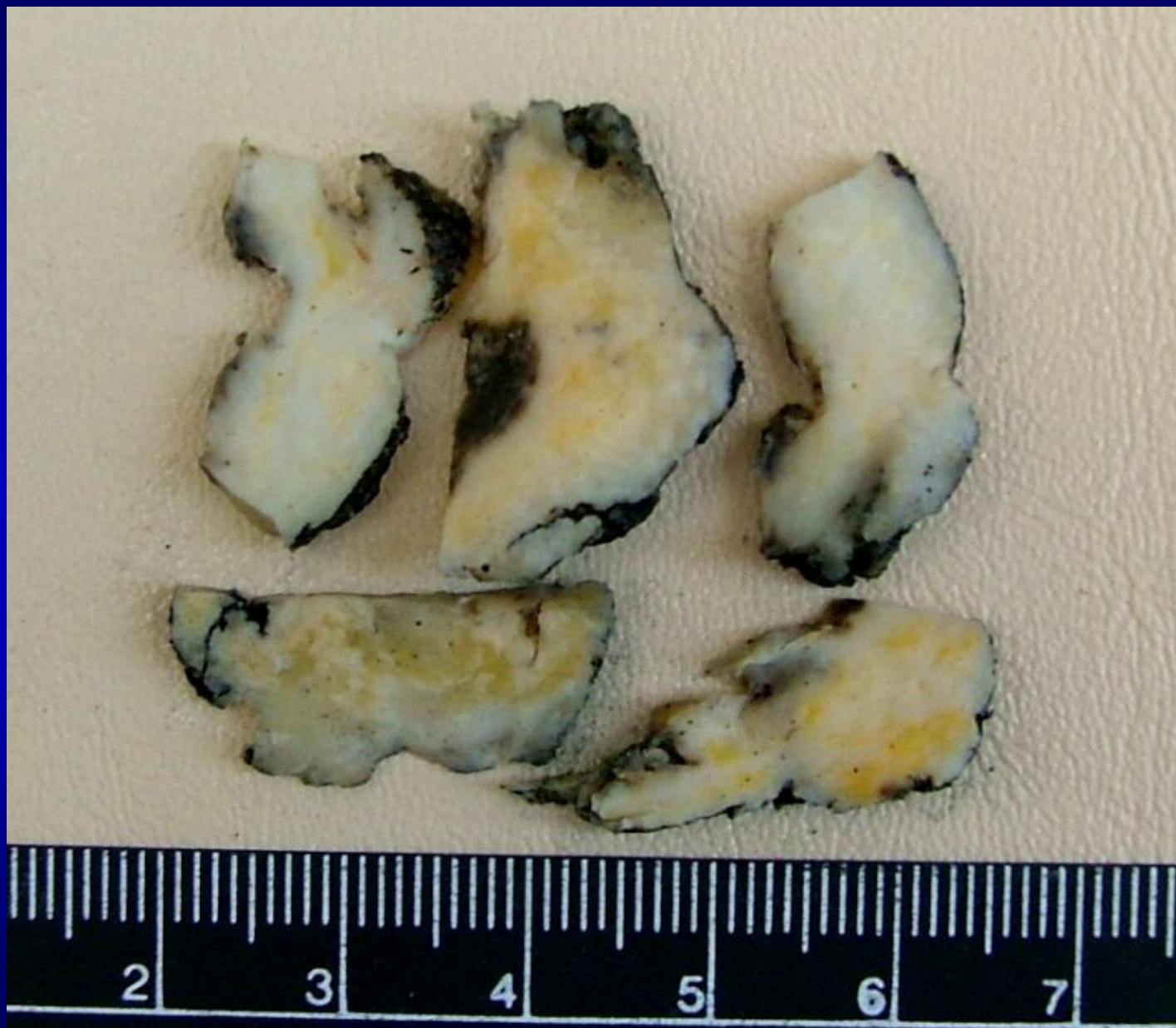

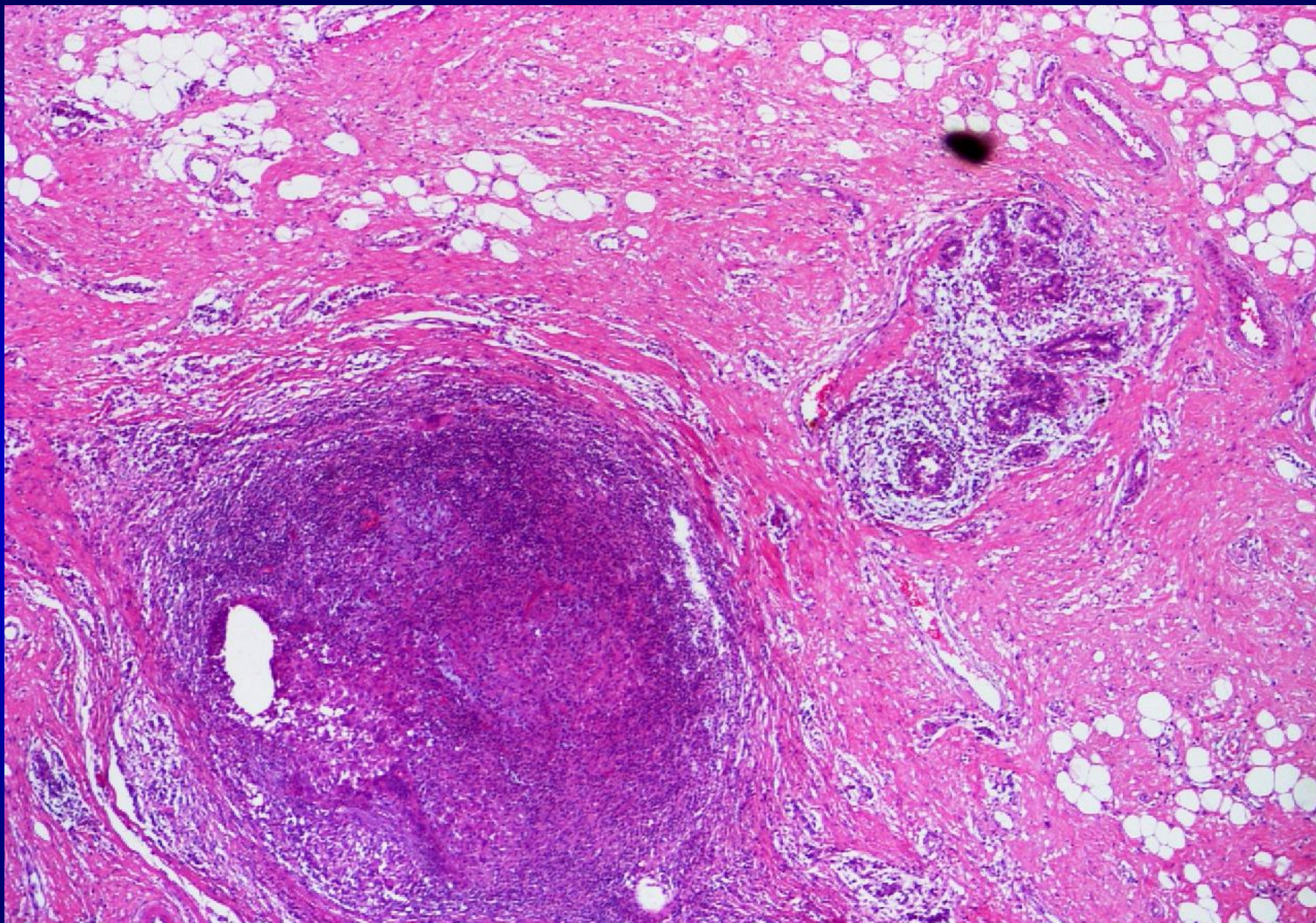

Processo inflamatório granulomatoso centrado em lóbulos mamários



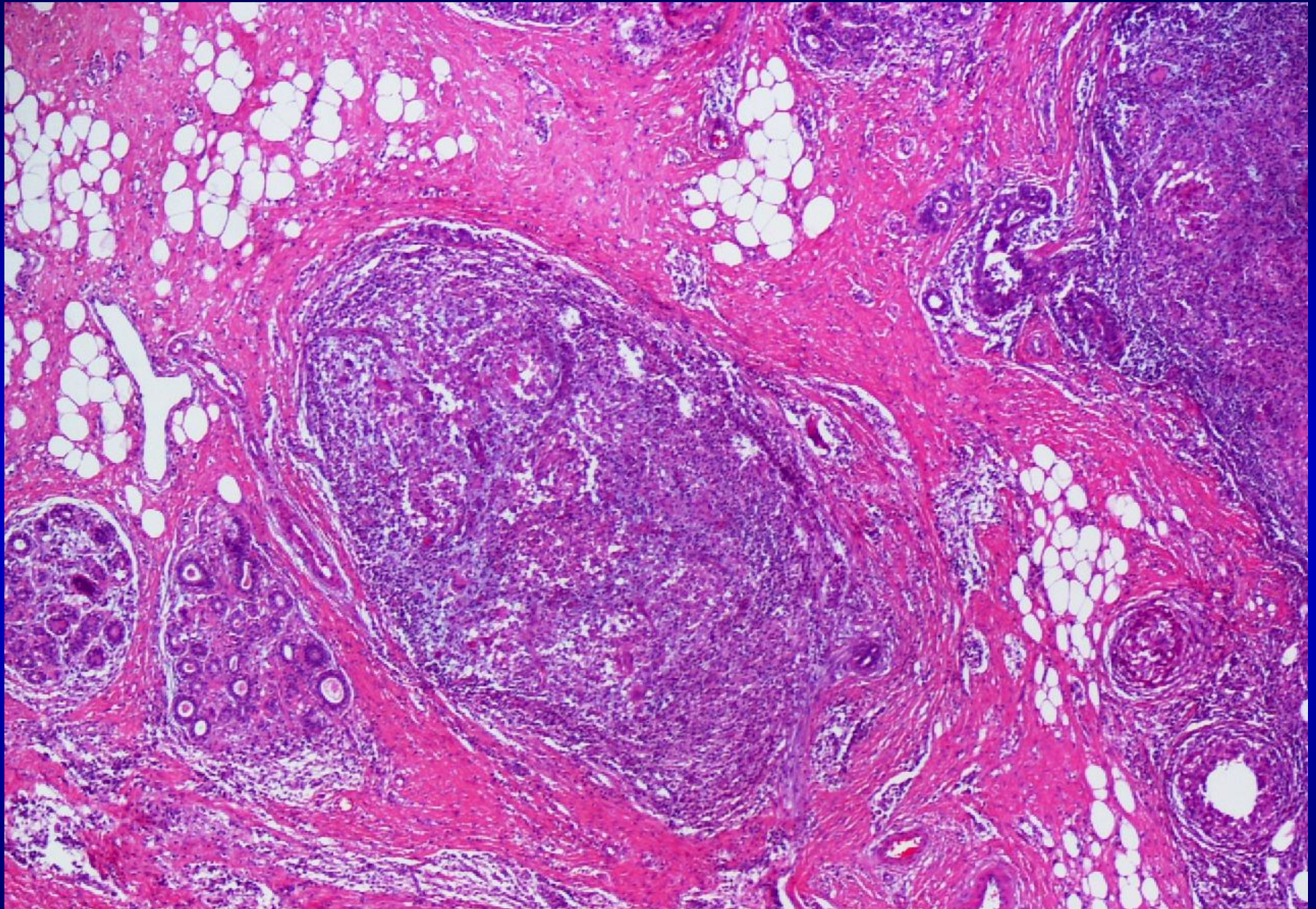

Processo inflamatório crônico centrado em lóbulos mamários



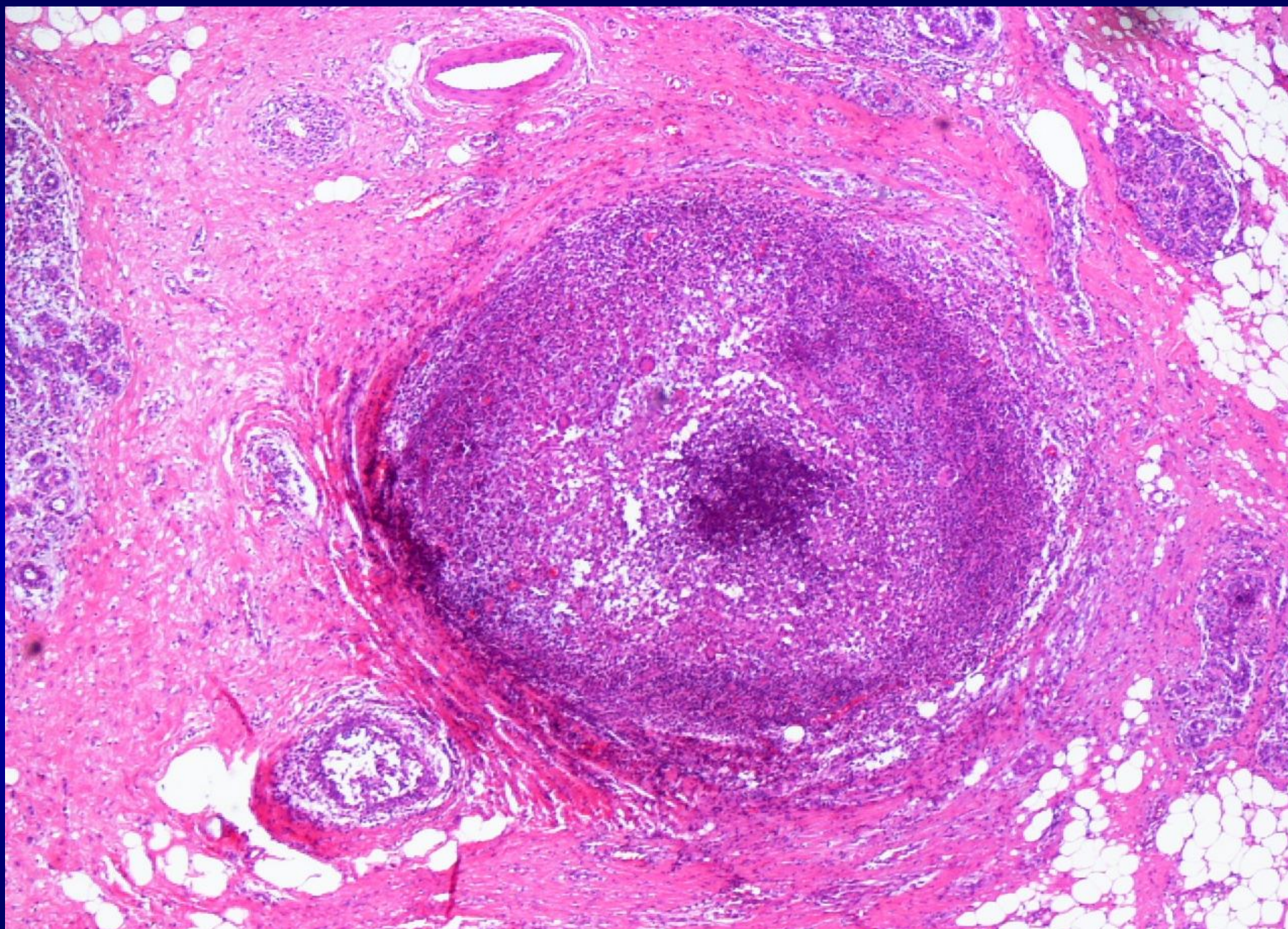

Processo inflamatório granulomatoso centrado em lóbulos mamários



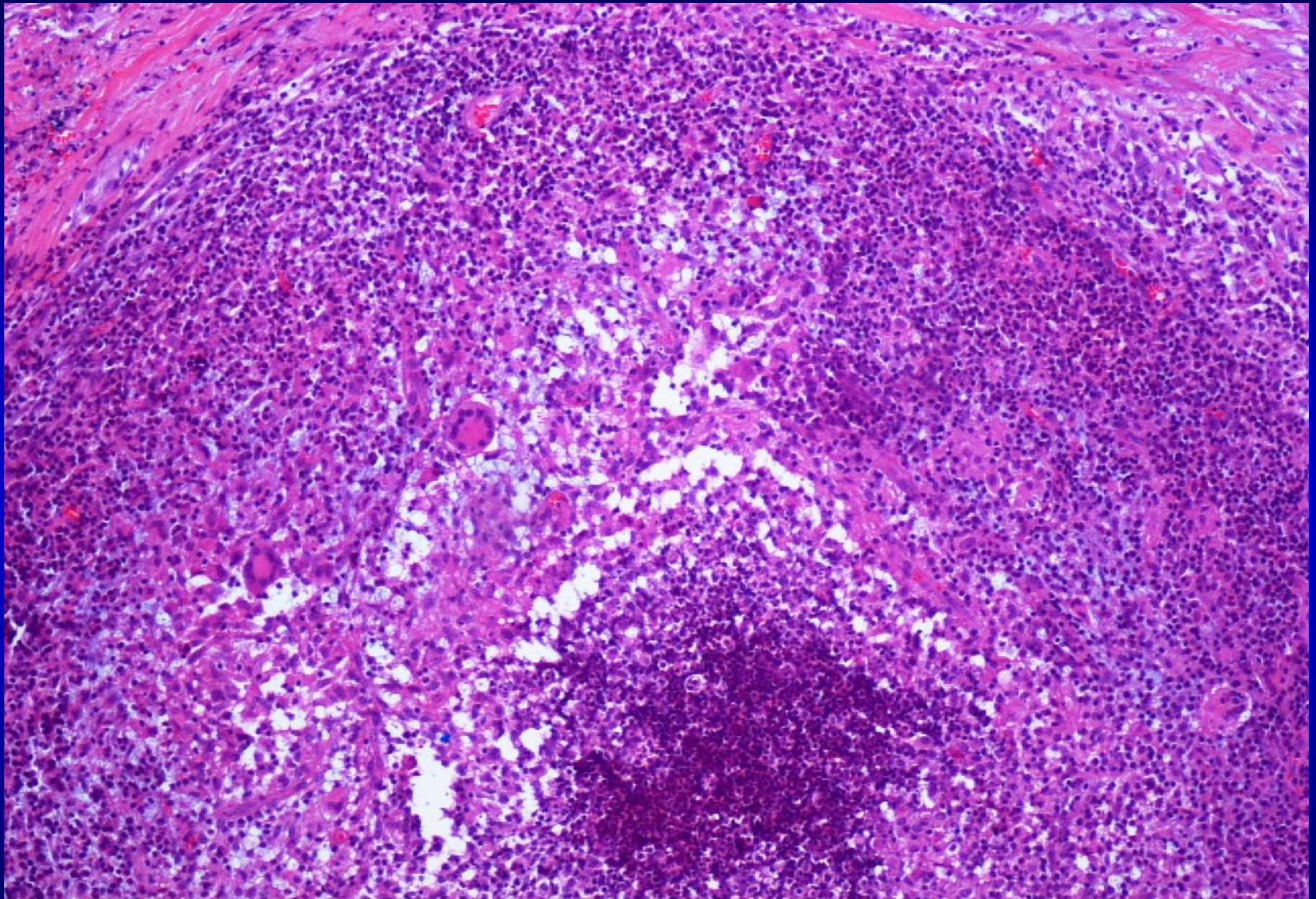

Granuloma epitelióide lobulocêntrico (lobulite granulomatosa)



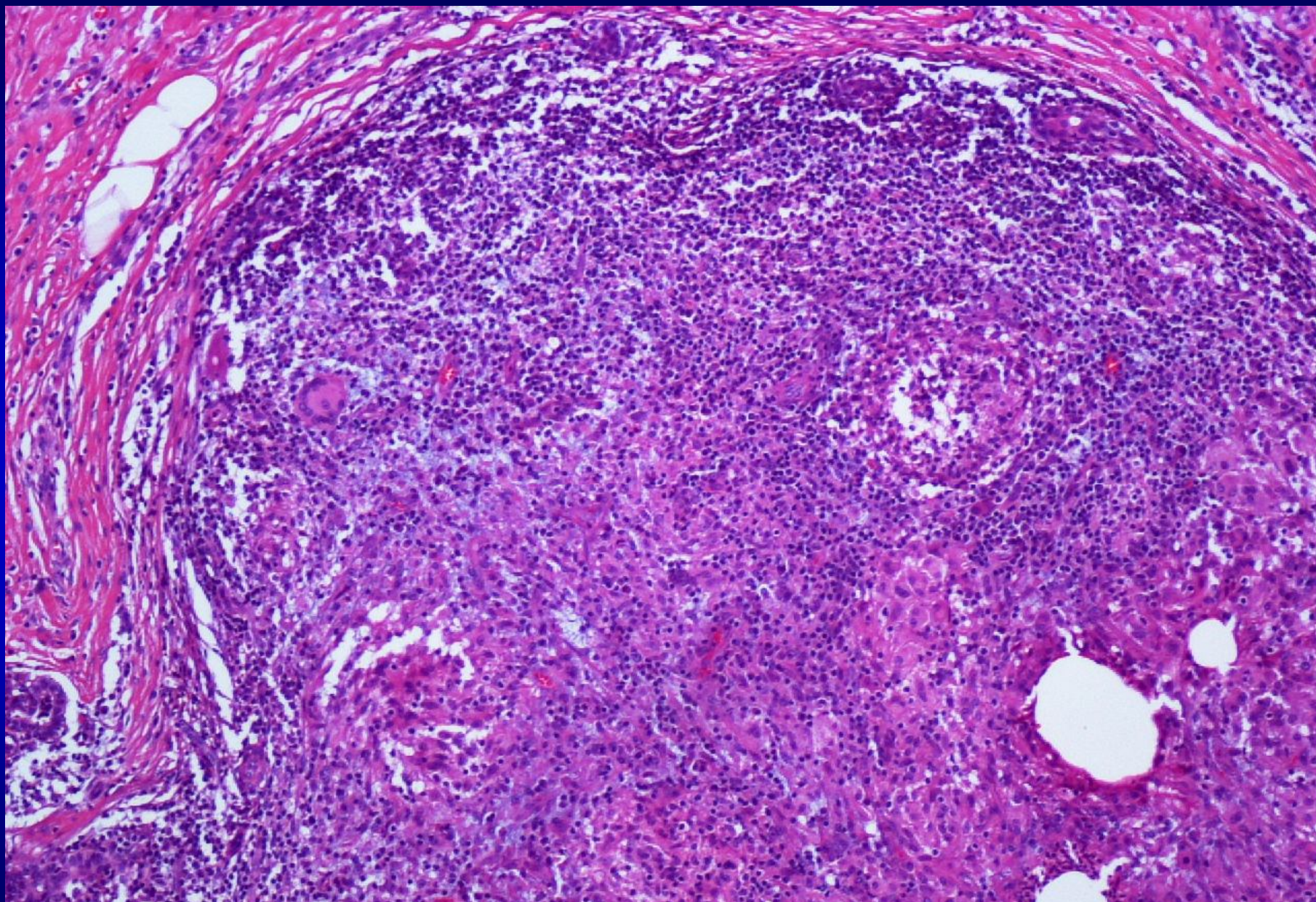

Granuloma epitelióide lobulocêntrico (lobulite granulomatosa)

Qual é o seu diagnóstico?



*A Sociedade
Brasileira de
Patologia
agradece
sua
participação.*