

CASO DO MÊS

Sociedade Brasileira de Patologia

Dr. Suster

Pablo Gustavo Ribeiro Furtado – R3

Departamento de Patologia da Unifesp/EPM

Dados Clínicos:

- **Masculino**
- **32 anos**
- **Câncer em rim esquerdo**

Achados Microscópicos











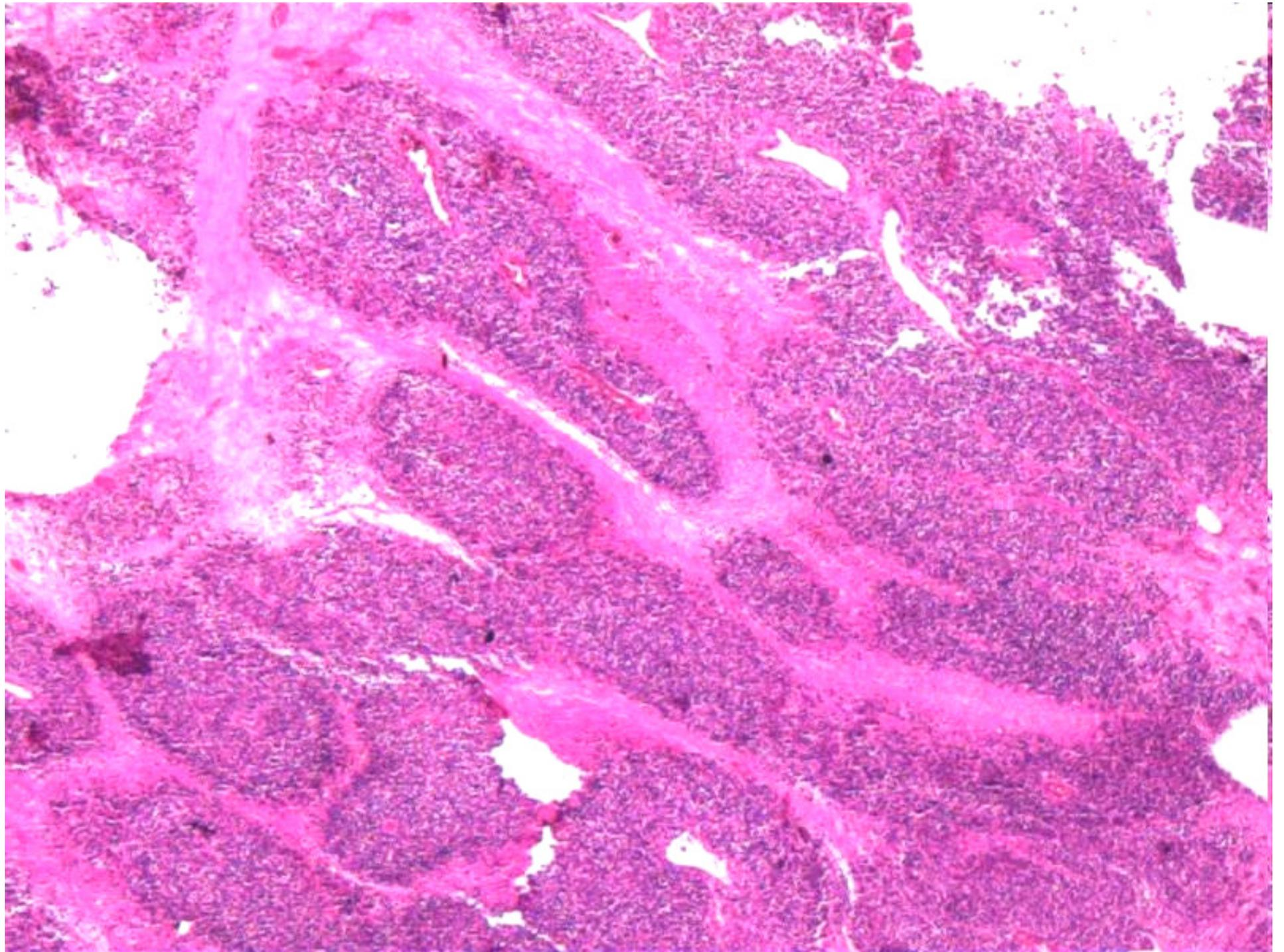

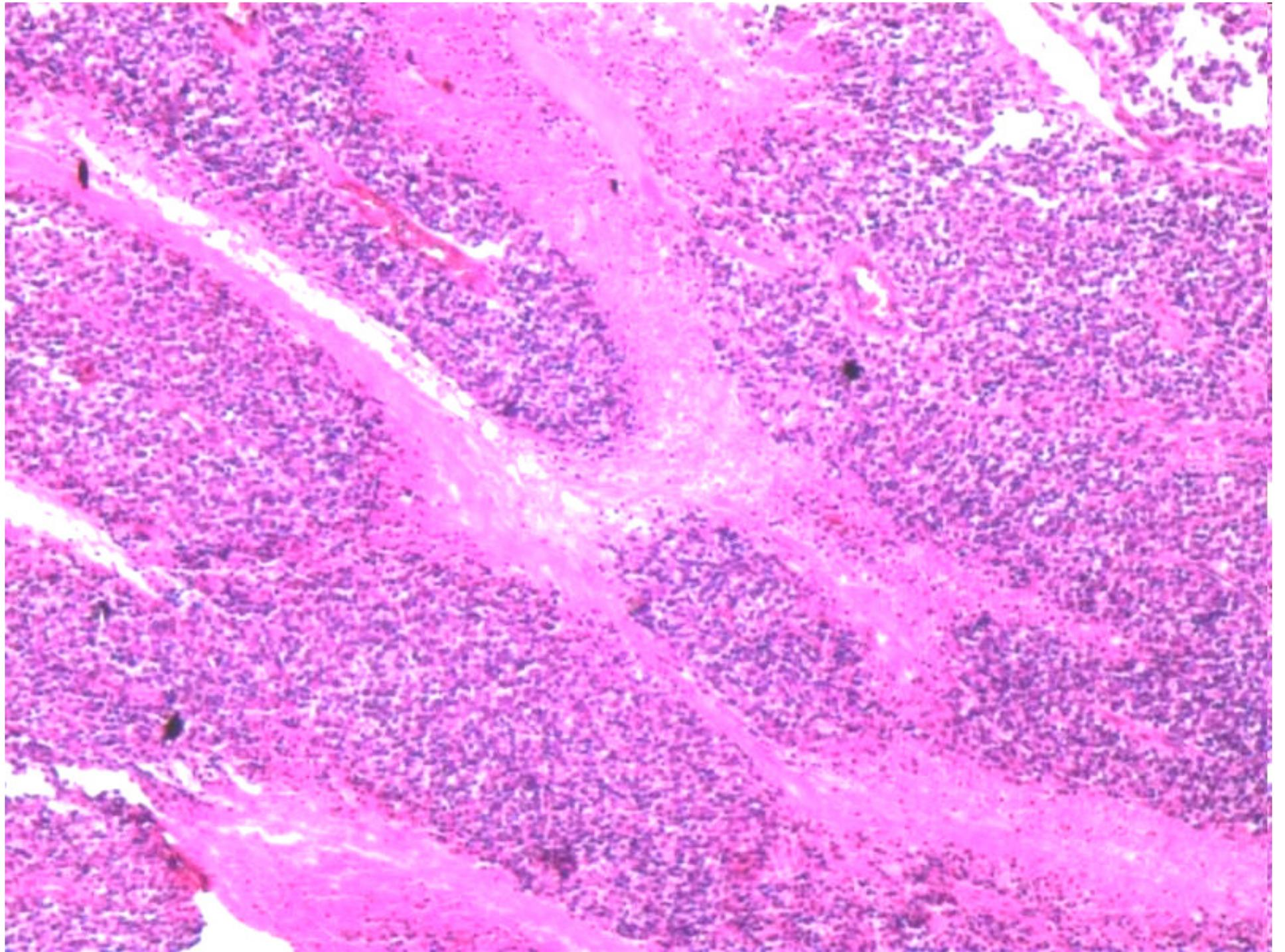

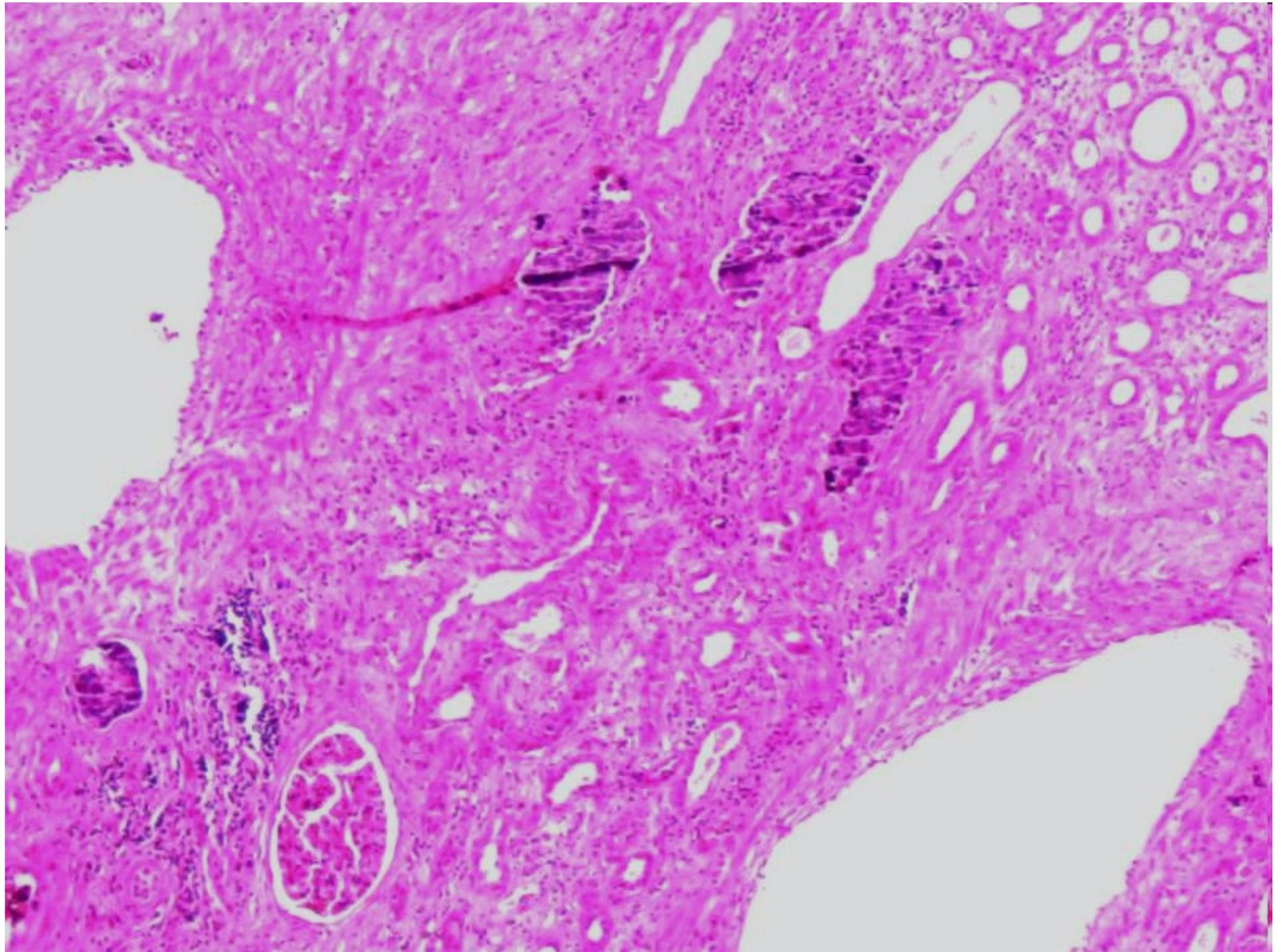

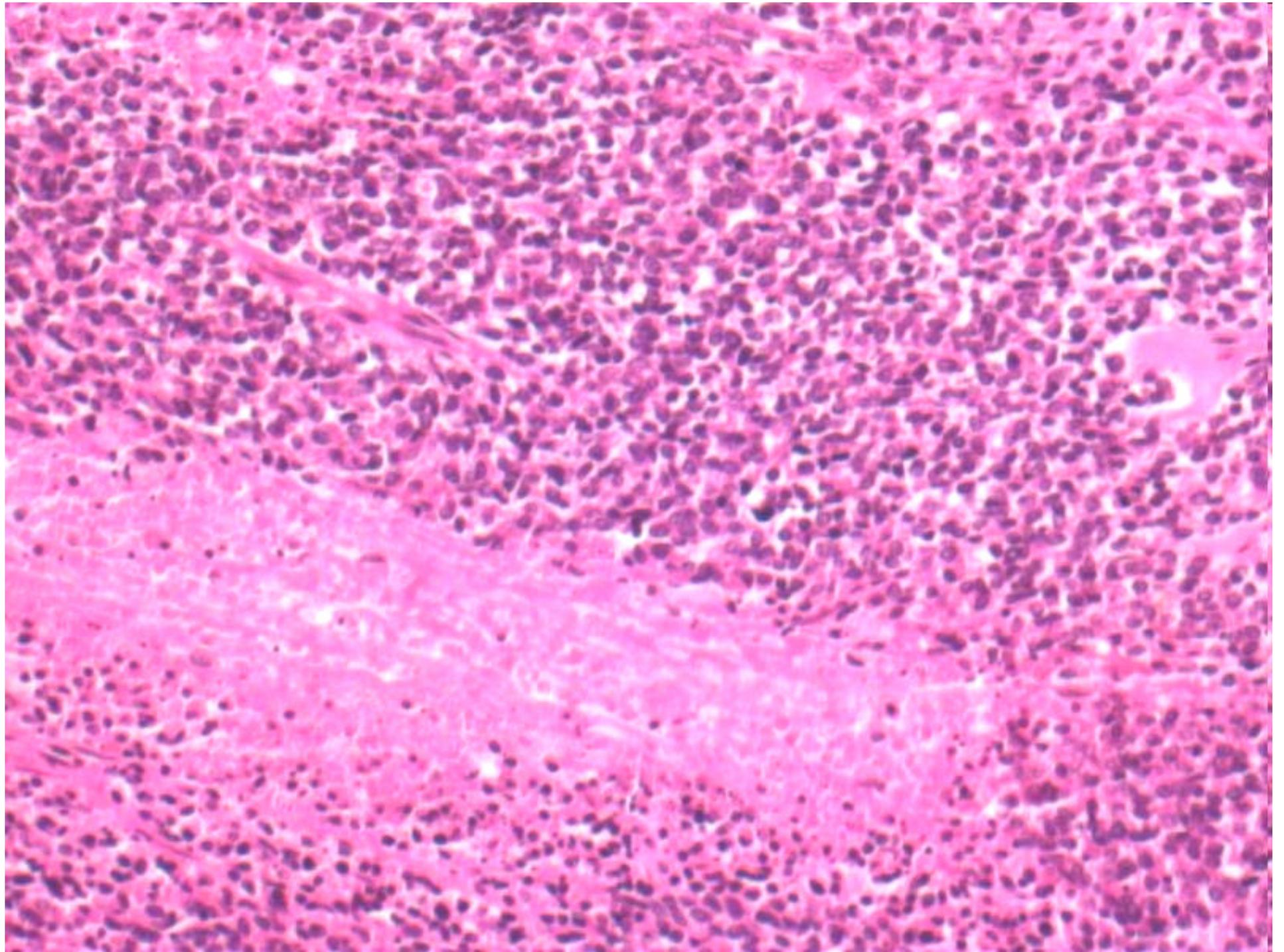

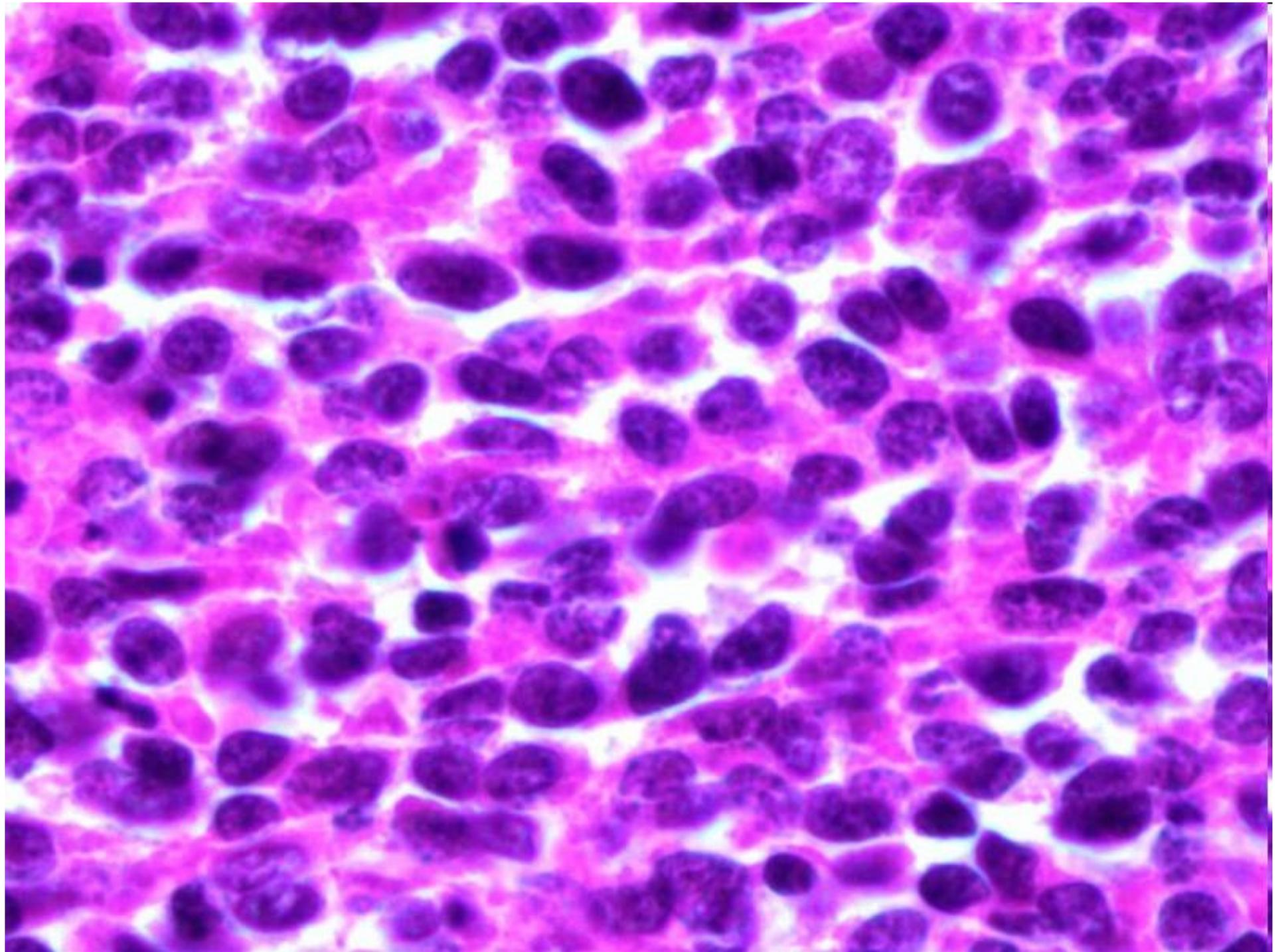

Perfil Imuno-Histoquímico

Marcador	Resultado
CD99	Positivo, forte e difuso
Enolase	Positivo, focal
S100	Negativo
EMA	Negativo
Pan-Citoceratina	Negativo
TdT	Negativo
WT-1	Negativo



Citogenética evidenciou t(11;22) e trissomia do cromossoma 7.

Perfil Imuno-Histoquímico





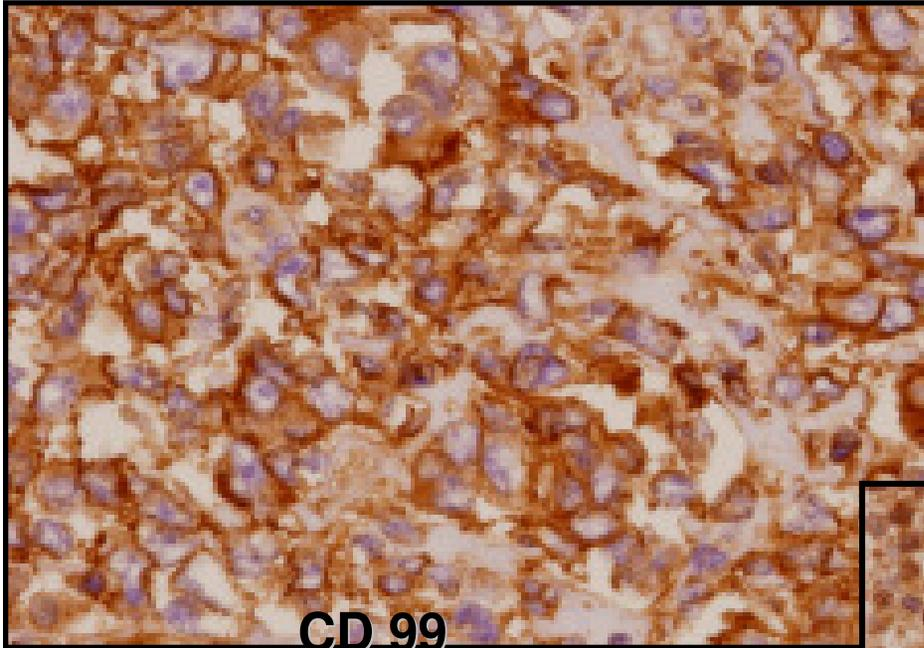

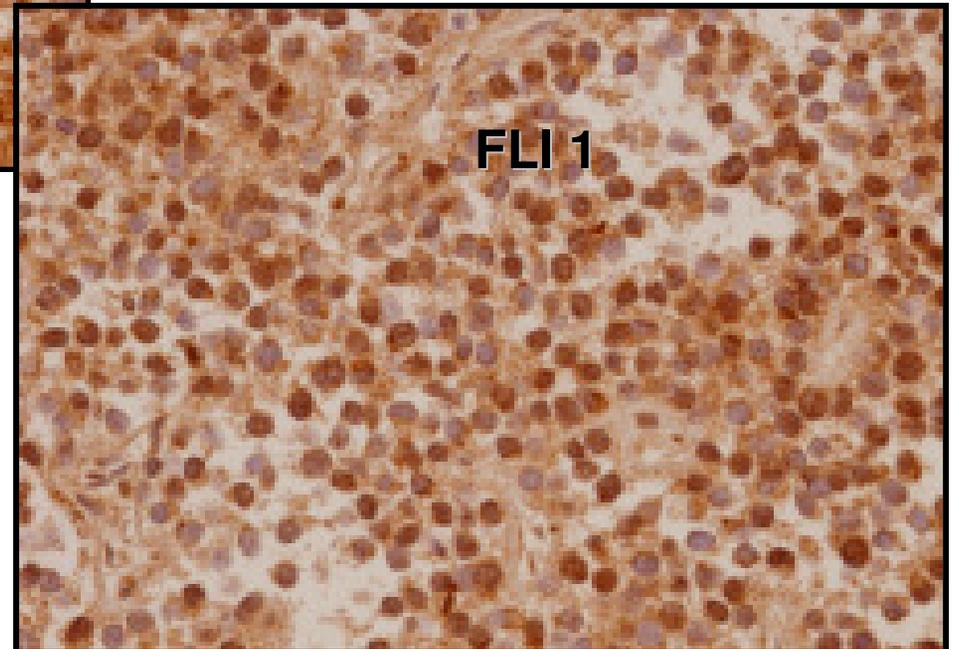

QUAL É O DIAGNÓSTICO?

CASO DO MÊS

A SOCIEDADE BRASILEIRA DE
PATOLOGIA AGRADECE A SUA
PARTICIPAÇÃO.